

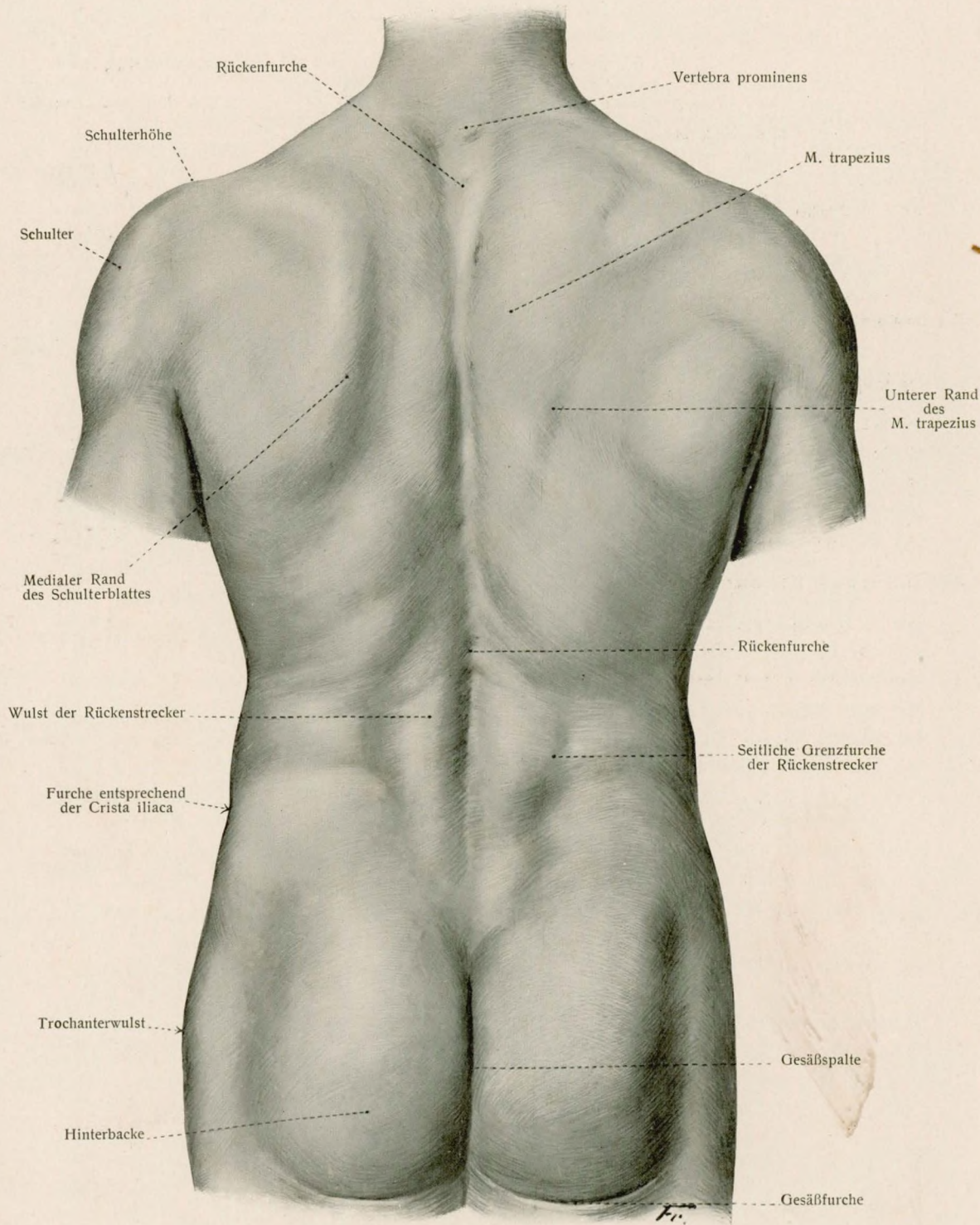


Fig. 270. Oberflächenbild des Rückens und des Gesäßes eines muskelstarken Mannes bei gespannter Muskulatur.