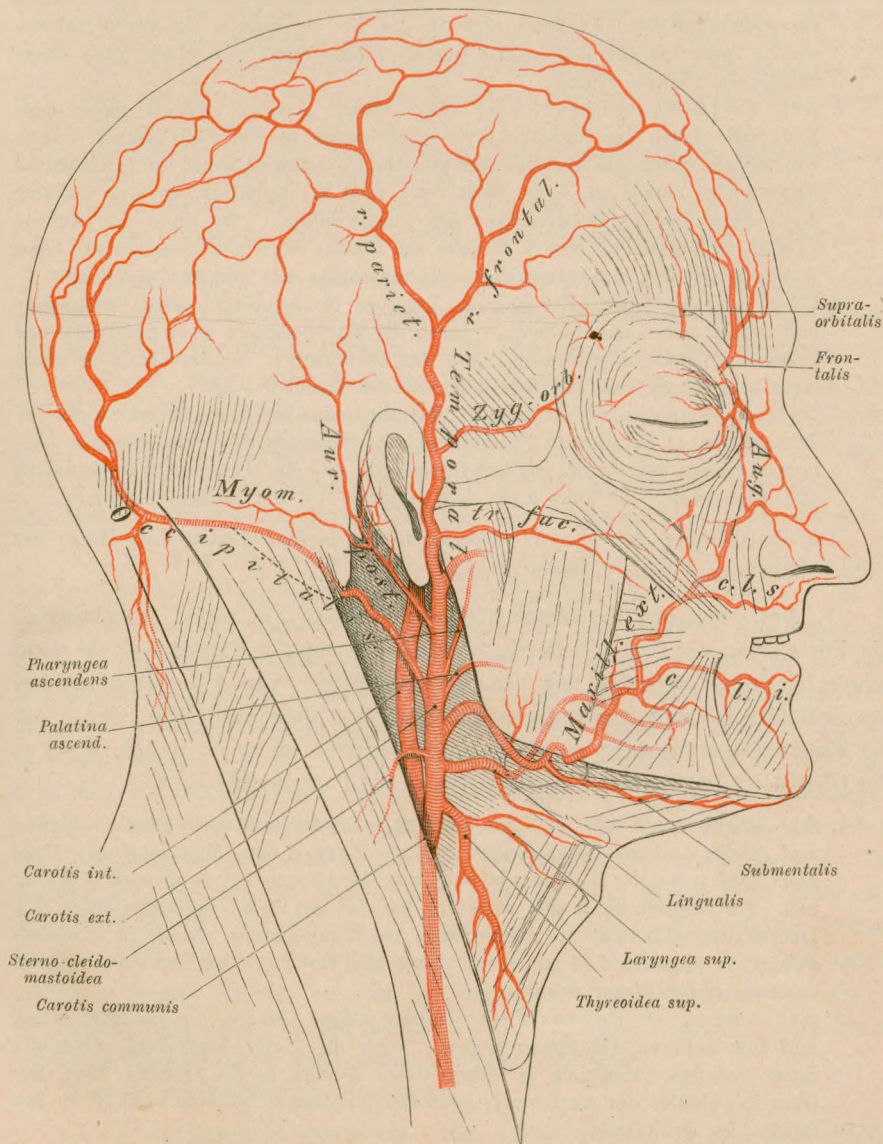




Oberflächliche Arterien des Kopfes. Verzweigungen der Carotis externa. Ganz oder theilweise gedeckt verlaufende Arterien sind heller dargestellt.